

Que vois-tu sur ces images ? Qu'en penses-tu ?
Connais-tu ces mots ? Que signifient-ils ?

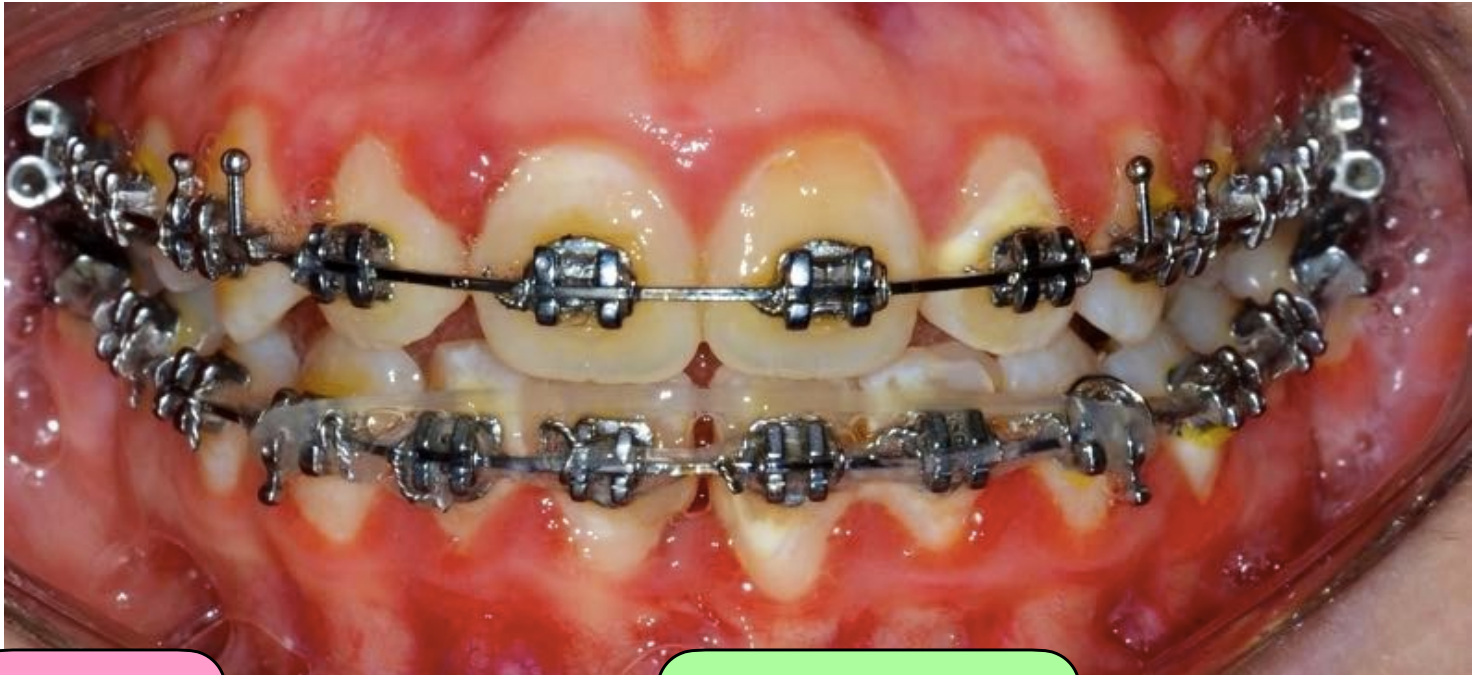

gingivite

déminéralisation

appareil dentaire

plaque dentaire



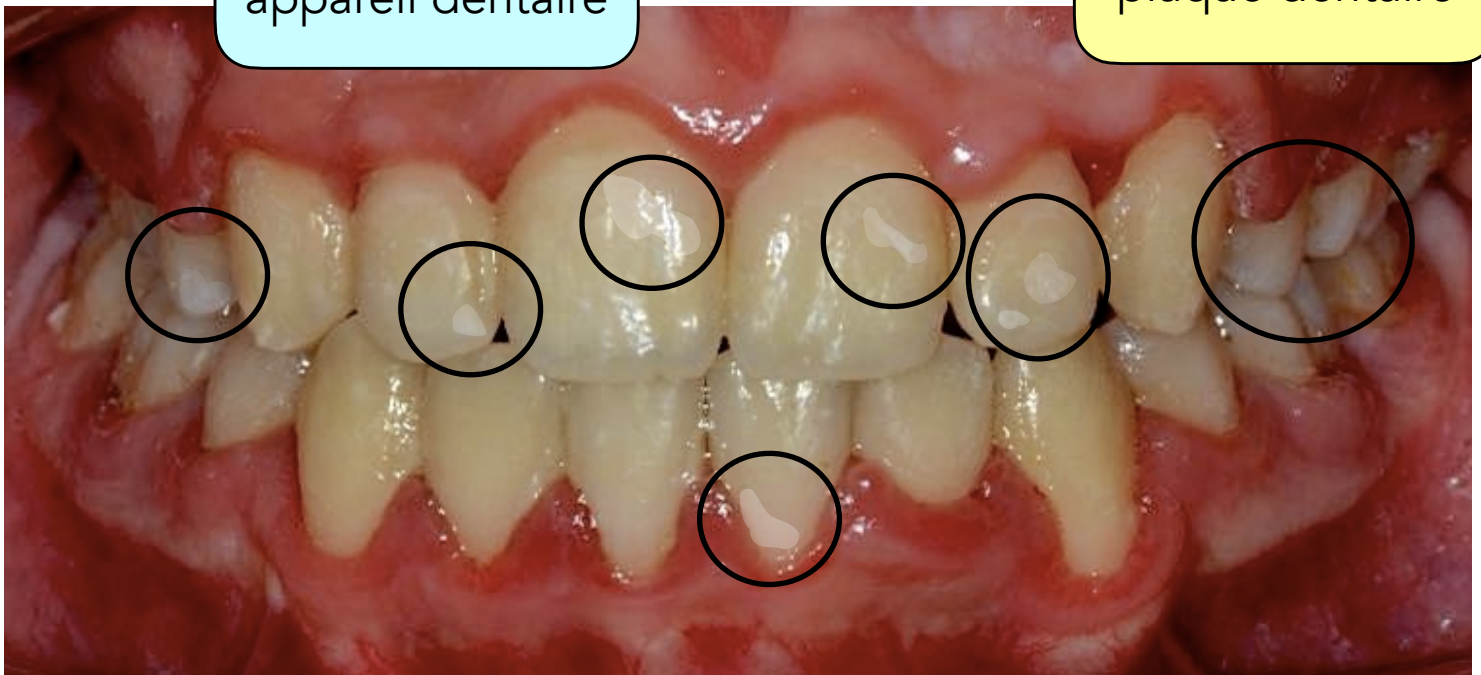

(Photographies d'un patient suivi au service d'orthodontie du CHRU de Nancy)

Explications :

Que vois-tu sur ces images ?

Qu'en penses-tu ?

La première photographie montre des dents avec un appareil dentaire. De la plaque dentaire est visible tout autour de l'appareil.

La gencive est rouge et gonflée, il s'agit d'une gingivite.

La deuxième photographie montre les dents après la dépose de l'appareil. Des petites tâches blanches sont visibles autour de l'ancien appareil. C'est de la déminéralisation.

Ces photographies montrent une situation qui peut être évitée avec un brossage efficace et régulier afin d'éliminer correctement la plaque dentaire.

Connais-tu ces mots ?

Que signifient-ils ?

Appareil dentaire : ce que l'on appelle couramment des « bagues ». Il sert à déplacer et aligner les dents. C'est l'orthodontiste qui décide de la nécessité de porter un appareil.

L'appareil est collé sur les dents pendant tout le traitement.

La plaque dentaire : c'est un amas de bactéries et de débris alimentaires. Un brossage efficace est nécessaire pour l'éliminer.

La gingivite : c'est une maladie de la gencive provoquée par la plaque dentaire non éliminée (par l'absence de brossage ou un brossage mal effectué).

La déminéralisation : elle est provoquée à cause des bactéries de la plaque dentaire non éliminée. Les bactéries produisent de l'acidité qui « attaque » l'émail des dents.